Diagnostiikkakeskus	OPAS	Versio: 6	s. 1/1
Radiologia	Natiivi	Voimaantulopäivä: 5.4.2024	
	Kylkiluiden anatomia, natiiviröntgen		

Kylkiluiden anatomia, natiiviröntgen

AP



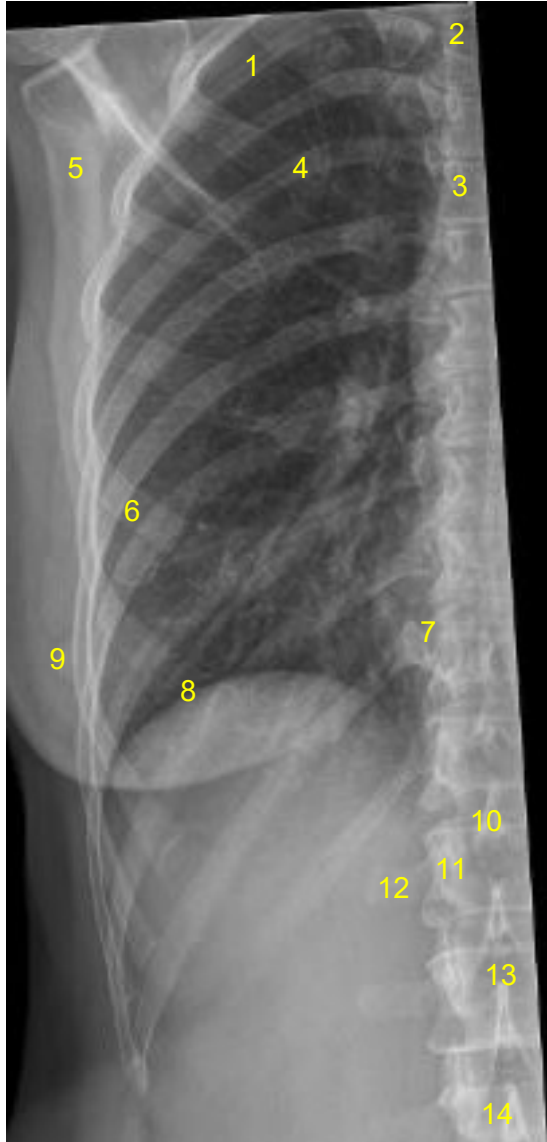

- 1 = 3. kylkiluu (costa)
- 2 = rintanikama T3 (vertebra thoracica)
- 3 = rintalasta (sternum)
- 4 = 5. kylkiluun posteriorinen osa
- 5 = lapaluu (scapula)
- 6 = 5. kylkiluun anteriorinen osa
- 7 = kylkiluu-nikamanivel (kostovertebraalinivel, articulatio costovertebralis)
- 8 = pallea (diaphragma)
- 9 = nänni (mamilla)
- 10 = nikaman okahaarake (processus spinosus)
- 11 = nikamankaaren varsi (pedikkeli, pediculus arcus vertebrae)
- 12 = nikaman poikkihaarake (processus transversus)
- 13 = nikamansolmu (corpus vertebrae)
- 14 = lannenikama L3 (vertebra lumbalis)

Liittyvät ohjeet

Diagnostiikkakeskus, radiologian ohjeistus

- Thoraxin anatomia, natiiviröntgen

Laatija: Merja Wirtanen

Muut laatijat: Henna Heldt; Riitta Hautamäki; Aki Kotipelto; Hanna Pietikäinen; Anu Peräniemi; Annastiina Välisuo

Liittyy tutkimuksiin: GA5AA Kylkiluiden natiiviröntgen;

Lisätieto: Opas katselmoitu, ei muutoksia.

Tunniste: 778

Jakelu, Eetteri: Radiologia > Ohjeet omalle henkilökunnalle > 1_Natiivikuvantamisen ohjeet > 2_Kaulan ja rintakehän natiiviröntgentutkimukset

internet: Tutkimusohjekirja > Radiologia