

HUS Kuvantaminen	OPAS	Versio: 4	s. 1/2
Radiologia	Natiivi	Voimaantulopäivä: 2.5.2022	
Kasvonluiden anatomia, natiiviröntgen			

Kasvonluiden anatomia, natiiviröntgen

AP



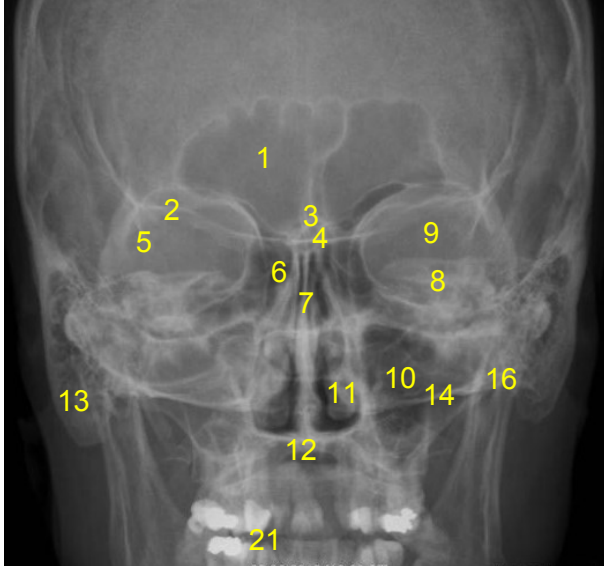

Kuutamo



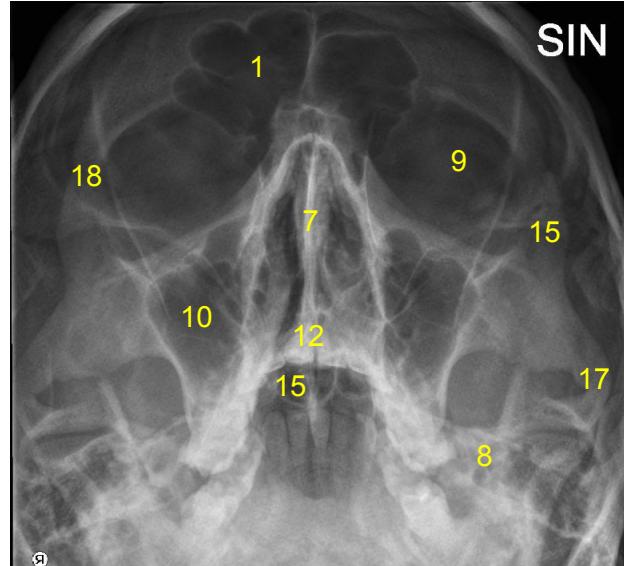

- 1 = **otsaontelo** (frontaalisinus, sinus frontalis)
- 2 = **kitaluun pikkusiipi** (ala minor ossis sphenoidale) / **siivet** (sivu)
- 3 = **seulaluun harju** (crista galli)
- 4 = **seulaluun seulalevy** (lamina cribrosa ossis ethmoidalis)
- 5 = **kitaluun isosiipi** (ala major ossis sphenoidale) / **siivet** (sivu)
- 6 = **seulalokerot** (ethmoidaalilokerot, cellulae ethmoidales)
- 7 = **nenän (luinen) väliseinä** (septum nasi)
- 8 = **ohimoluun kallio-osa** (pars petrosa ossis temporalis)
- 9 = **silmäkuoppa** (orbita)
- 10 = **poskiontelo** (maksillaarisinus, sinus maxillaris)
- 10a = **poskiontelo** (maksillaarisinus, sinus maxillaris) **ja sen anteriorinen seinämä**
- 11 = **nenän alakuorikko** (concha nasalis inferior)
- 12 = **kova suulaki** (palatum durum)
- 13 = **kartiolisäke ja kartiolokerot** (kartiolisäkkeen ilmalokerot, cellulae mastoideae)
- 14 = **kallonpohja** (basis cranii)
- 15 = **kitaluun ontelot** (sfenoidaaliontelot, sinus sphenoidalis)
- 16 = **alaleukaluun nivelnasta(t)** (mandibulan kondyyli(t), condylus mandibulae)
- 17 = **poskikaari** (arcus zygomaticus)
- 18 = **turkinsatula** (sella turcica)
- 21 = **nenänielu** (nasopharynx)

HUS Kuvantaminen	OPAS	Versio: 4	s. 2/2
Radiologia	Natiivi	Voimaantulopäivä: 2.5.2022	
Kasvonluiden anatomia, natiiviröntgen			

Sivu



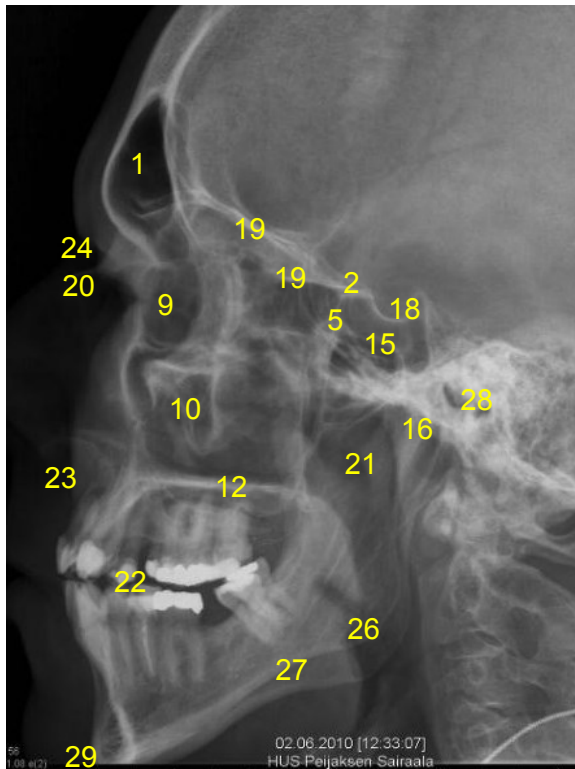

Yliaksiaali



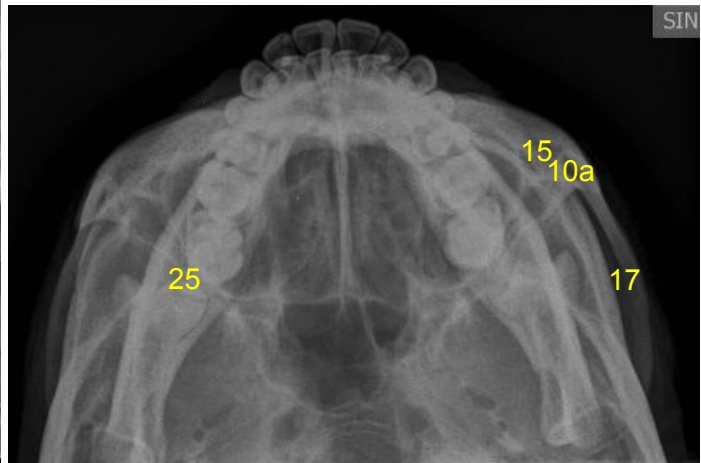

- 1 = otsaontelo** (frontaalisinus, sinus frontalis)
- 2 = kitaluun pikkusiipi** (ala minor ossis sphenoidale) / **siivet** (sivu)
- 5 = kitaluun isosiipi** (ala major ossis sphenoidale) / **siivet** (sivu)
- 9 = silmäkuoppa** (orbita)
- 10 = poskiontelo** (maksillaarisinus, sinus maxillaris)
- 10a = poskiontelo** (maksillaarisinus, sinus maxillaris) **ja sen anteriorinen seinämä**
- 12 = kova suulaki** (palatum durum)
- 15 = kitaluun ontelot** (sfenoidaaliontelot, sinus sphenoidalis)
- 16 = alaleukaluun nivelnasta(t)** (mandibulan kondyyli(t), condylus mandibulae)
- 17 = poskikaari** (arcus zygomaticus)
- 18 = turkinsatula** (sella turcica)
- 19 = silmäkuoppien katot** (orbital roofs)
- 20 = nenäluu** (os nasale)
- 21 = nenänielu** (nasopharynx, ylänielu)
- 22 = purentataso** (okkluusiotaso)
- 23 = yläleukaluun etumainen nenäkärki** (spina nasalis anterior maxillae)
- 24 = nenäntyvipiste** (nasion)
- 25 = alaleukaluu** (mandibula)
- 26 = leukakulmat** (angulus mandibulae)
- 27 = alaleukaluun haarat** (ramus mandibulae)
- 28 = korvakäytävä** (meatus acusticus externus)
- 29 = leuankärki** (leuanpää, mentum)

Laatija: Merja Wirtanen

Muut laatijat: Aku Ahonen; Hanna Pietikäinen; Raija Seuri; Tomi Suo-Yrjö

Liittyy tutkimuksiin: AA3AA Kasvonluiden natiiviröntgen; DM1AA Nenän sivuonteloiden natiiviröntgen, yksi suunta;

Lisätieto: Muutettu no 11 latina, no 21 lisätty 'ylänielu'.

Tunniste: 51

Jakelu, intranet: [Natiiviprosessi](#) > [Ohjeet omalle henkilökunnalle](#) > [1_Natiivikuvantamisen ohjeet](#) > [1_Pään natiiviröntgen-tutkimukset](#)

internet: [Tutkimusohjekirja](#) > [Radiologia](#) > [Tutkimukseen lähettäminen, ajanvaraus ja esivalmistelu](#) > [Natiivitutkimukset](#) > [Kuvausoppaat](#) > [Pään kuvausoppaat](#)