HUS Kuvantaminen	OPAS	Versio: 5	s. 1/3
Radiologia	Natiivi	Voimaantulopäivä: 2.5.2022	
	Kallon anatomia, natiiviröntgen		

Kallon anatomia, natiiviröntgen

AP



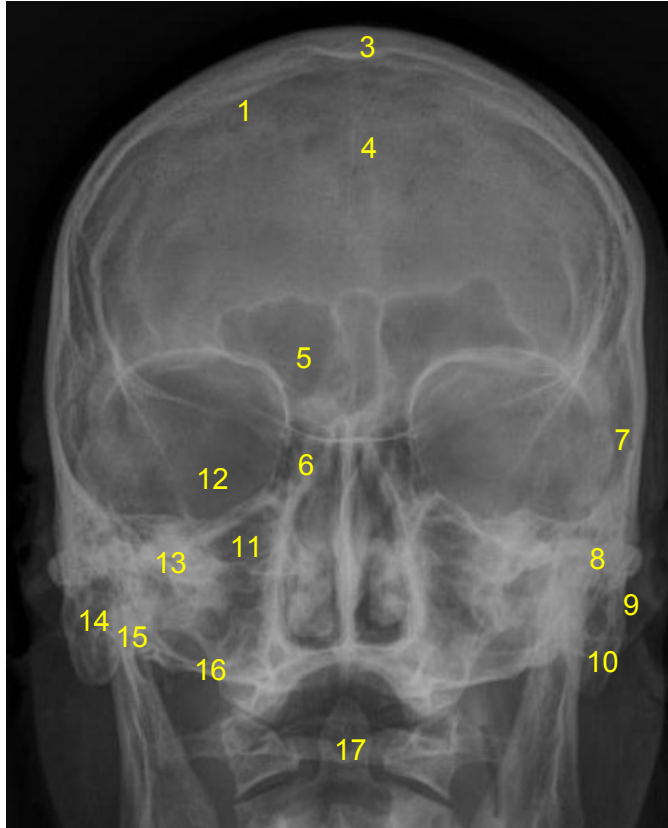

Sivu

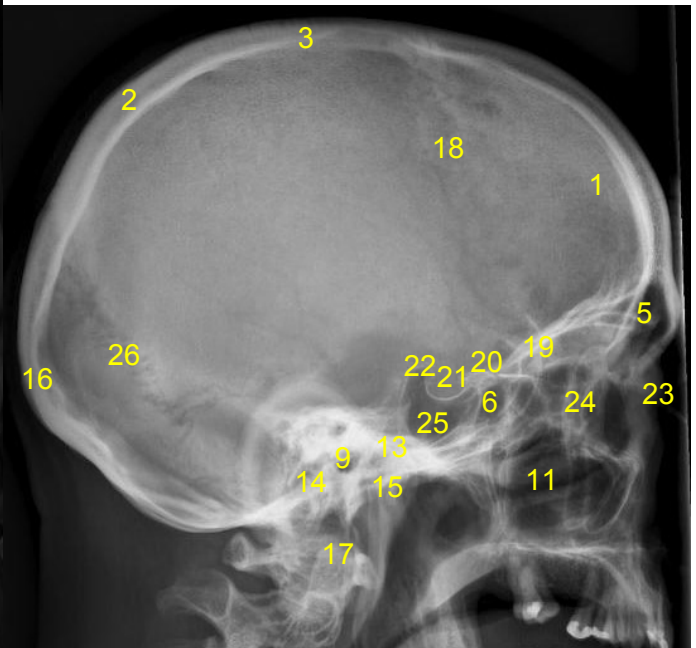

- 1 = otsaluu (os frontale)
- 2 = kallonluun a)ulompi ja b)sisempi tiivis kerros a)luukalvon ja b)hohkaluun alla (lamina externa ja interna, välissä kallon luuhohka (diploe))
- 3 = päälaki (vertex)
- 4 = nuolisauma (sagittaalisutura, sutura sagittalis)
- 5 = otsaontelo (frontaalisinus, sinus frontalis)
- 6 = seualokerot (ethmoidaalilokerot, cellulae ethmoidales)
- 7 = otsaluu-poskiluusauma (sutura frontozygomatica)
- 8 = poskikaari (arcus zygomaticus)
- 9 = korvakäytävä (meatus acusticus externus)
- 10 = kartiolisäke (processus mastoideus)
- 11 = poskiontelo (maksillaarisinus, sinus maxillaris)
- 12 = silmäkuoppa (orbita)
- 13 = kallioluu (ohimoluun kallio-osa, pars petrosa ossis temporalis)
- 14 = kartiolokerot (cellulae mastoideae)
- 15 = alaleukaluun nivelnasta (mandibulan kondyyli, condylus mandibulae)

- 16 = takaraivo (occiput)
- 17 = kannattajanikaman C2 (atlas) hammas (dens axis)
- 18 = kietosauma (kruunusauma, koronaalisutura, sutura coronalis)
- 19 = kitaluun isosiivet (ala major ossis sphenoidalis)
- 20 = kitaluun pikkusiivet (ala minor ossis sphenoidalis)
- 21 = aivolisäkekuoppa, turkinsatula (fossa hypophysialis, pituitary fossa, sella turcica)
- 22 = satulan selkänoja (dorsum sellae)
- 23 = nenäluu (os nasale)
- 24 = poskiluu (os zygomaticum)
- 25 = kitaluun ontelot (kitaontelo, sfenoidaaliontelot, sinus sphenoidalis)
- 26 = takaraivosauuma (sutura lambdoidea)

HUS Kuvantaminen	OPAS	Versio: 5	s. 2/3
Radiologia	Natiivi	Voimaantulopäivä: 2.5.2022	
	Kallon anatomia, natiiviröntgen		

½-aksiaali



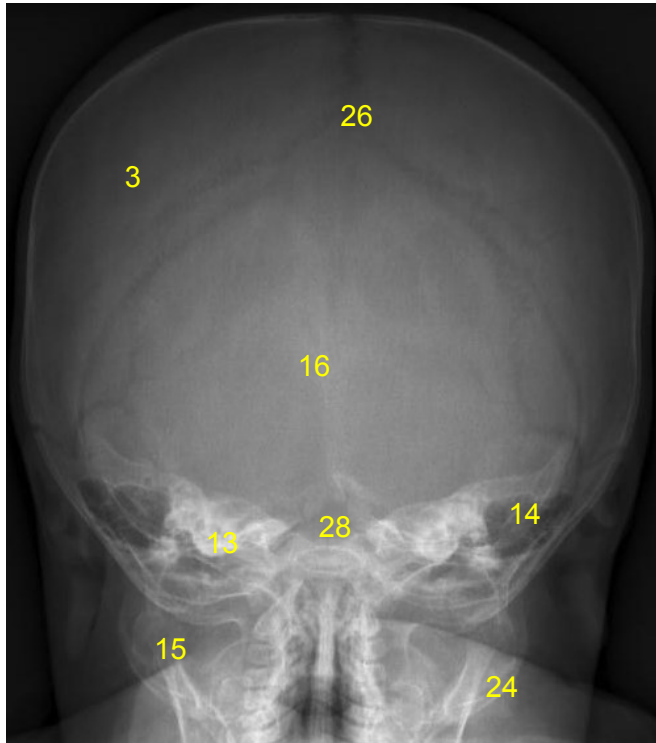

Kefalometrinen kallo, kallolateraaali



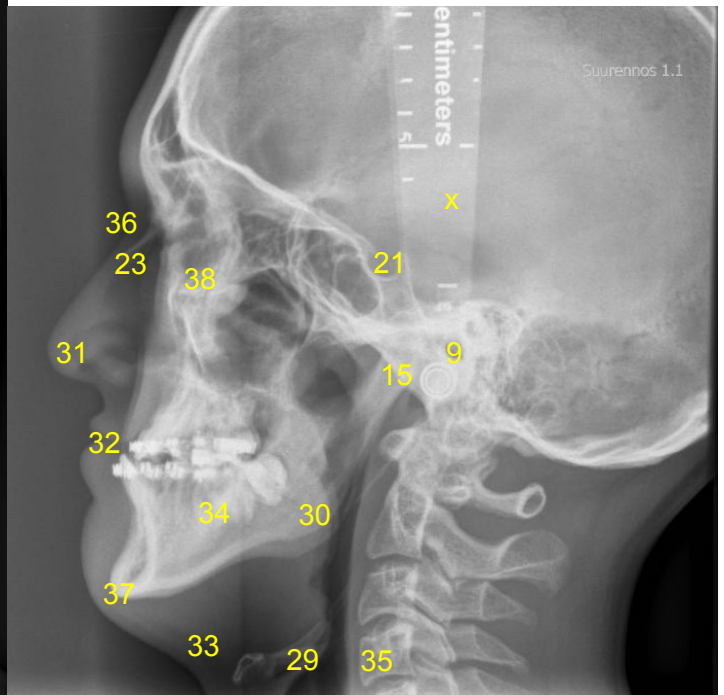

- 3 = päälakiluu** (os parietale)
- 9 = korvakäytävät** (meatus acusticus externus)
- 13 = kallioluu** (ohimoluun kallio-osa, pars petrosa ossis temporalis)
- 14 = kartiolokerot** (cellulae mastoideae)
- 15 = alaleukaluun nivelnasta** (mandibulan kondyyli, condylus mandibulae)
- 16 = takaraivoluu** (os occipitale)
- 21 = aivolisäkekuoppa, turkinsatula** (fossa hypophysialis, pituitary fossa, sella turcica)
- 24 = poskiluu** (os zygomaticum)
- 26 = takaraivosauga** (sutura lamboidea)
- 28 = niska-aukko** (foramen magnum)
- 29 = kieliluu** (os hyoideum)
- 30 = leukakulma** (angulus mandibulae)
- 31 = nenänpää**, (nenän kärki, apex nasi)
- 32 = huulet** (labia oris)
- 33 = leuanalus**
- 34 = hampaan juuri** (radix dentis)
- 35 = kaulanikama C4**
- 36 = nenäntyvipiste** (nasion)
- 37 = leuan kärki**
- 38 = silmäkuopan pohja** (silmäkuopan alaseinä, paries inferior orbitae)
- x = päätuki**, jossa korvatapit

HUS Kuvantaminen	OPAS	Versio: 5	s. 3/3
Radiologia	Natiivi	Voimaantulopäivä: 2.5.2022	
	Kallon anatomia, natiiviröntgen		

Liittyvät ohjeet

HUS Kuvantamisen ohjeistus

- [Alaleuan anatomia, natiiviröntgen](#)
- [Intraoraali, Hampaan anatomia, natiiviröntgen](#)

Laatija: Merja Wirtanen

Muut laatijat: Aku Ahonen; Hanna Pietikäinen; Raija Seuri; Tomi Suo-Yrjö; Aki Kotipelto

Liittyy tutkimuksiin: AA1AA Kallon natiiviröntgen; AA6AA Kallon saumojen natiiviröntgen; AA7AA Shuntin natiiviröntgen; EB1MA Kefalometria, kallon mittaus röntgenillä (ilman lausuntoa);

Lisätieto: no 13 lisätty kallioliuu, no 14 poistettu kartiolisäkkeen ilmalokerosto, no 17 lisätty xx axis, no 22 lisätty xx selkänoja, no 25 lisätty kitaontelo, no 31 lisätty nenänpää.

Tunniste: 219

Jakelu, intranet: [Natiiviprosessi](#) > [Ohjeet omalle henkilökunnalle](#) > [1_Natiivikuvantamisen ohjeet](#) > [1_Pään natiiviröntgentutkimukset](#)

internet: [Tutkimusohjekirja](#) > [Radiologia](#) > [Tutkimukseen lähettäminen, ajanvaraus ja esivalmistelu](#) > [Natiivitutkimukset](#) > [Kuvausoppaat](#) > [Pään kuvausoppaat](#)