Diagnostiikkakeskus	OPAS	Versio: 4	s. 1/3
Radiologia	Natiivi	Voimaantulopäivä: 1.1.2024	
	Lantion ja lonkan anatomia, natiiviröntgen		

Lantion ja lonkan anatomia, natiiviröntgen

Lantion AP



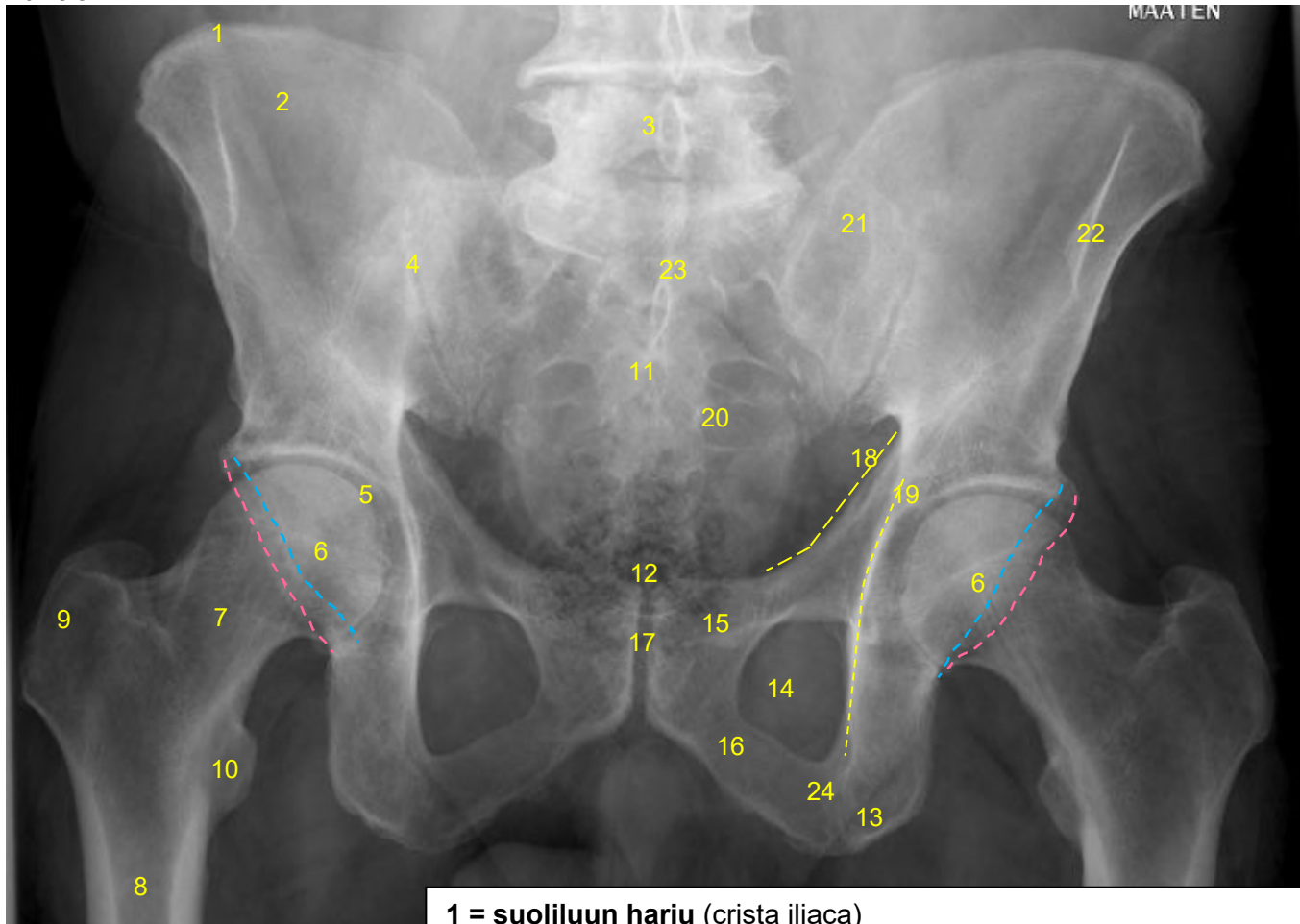

Ristiluun sivu



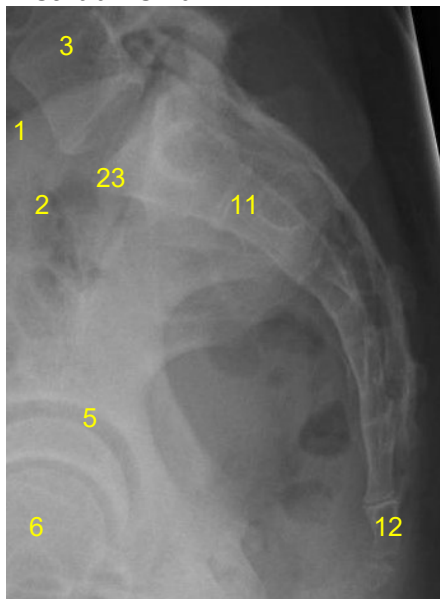

- 1 = suoliluun harju (crista iliaca)
- 2 = suoliluun siipi (ala ossis ilii)
- 3 = lannenikama L5 ja sen okahaarake (processus spinosus)
- 4 = SI-nivel (risti-suoliluunivel, sakroiliakaalinivel, articulatio sacroiliaca)
- 5 = lonkkamalja (acetabulum),
anteriorinen (----) ja posteriorinen (----) reuna
- 6 = reisiluun pää (caput femoris)
- 7 = reisiluun kaula (collum femoris)
- 8 = reisiluun varsi (corpus femoris)
- 9 = iso sarvennoinen (trocanter major)
- 10 = pieni sarvennoinen (trochanter minor)
- 11 = ristiluu (sacrum)
- 12 = häntäluu (coccyx)
- 13 = istuinkyhmy (tuber ischiadicum)
- 14 = peittynyt aukko (foramen obturatum)
- 15 = häpyluun ylähaara (ramus superior ossis pubis)
- 16 = häpyluun alahaara (ramus inferior ossis pubis)
- 17 = häpyliitos (symphysis pubica)
- 18 = etupilarin linja (anterior column, iliopubic column)
- 19 = takapilarin linja (posterior column, ilioischial column)
- 20 = ristiluun etureikä (foramina sacralia anteriora)
- 21 = ristiluun siipi (ala ossis sacri)
- 22 = suoliluun yläetukärki (ASIS, spina iliaca anterior superior)
- 23 = ristikukkula (promontorium ossis sacri)
- 24 = istuinluun haara (ramus ossis ischii)

Diagnostiikkakeskus	OPAS	Versio: 4	s. 2/3
Radiologia	Natiivi	Voimaantulopäivä: 1.1.2024	
Lantion ja lonkan anatomia, natiiviröntgen			

Lonkan AP



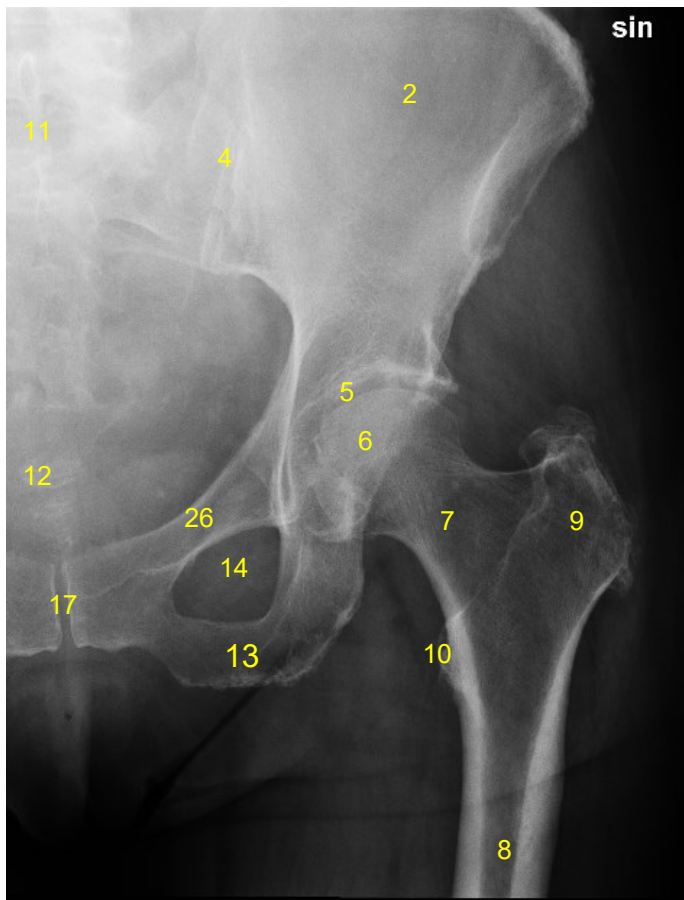

Lonkan aksiaali



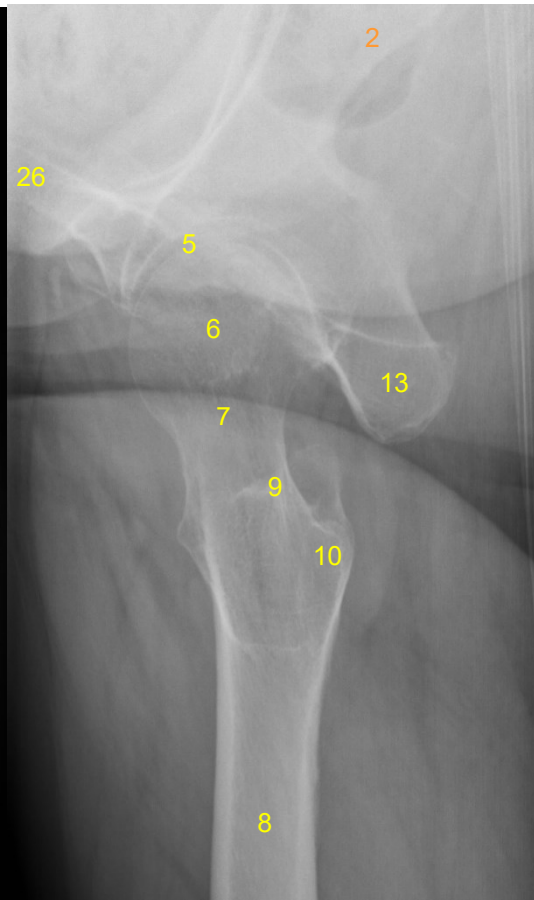

Lonkan lauenstein



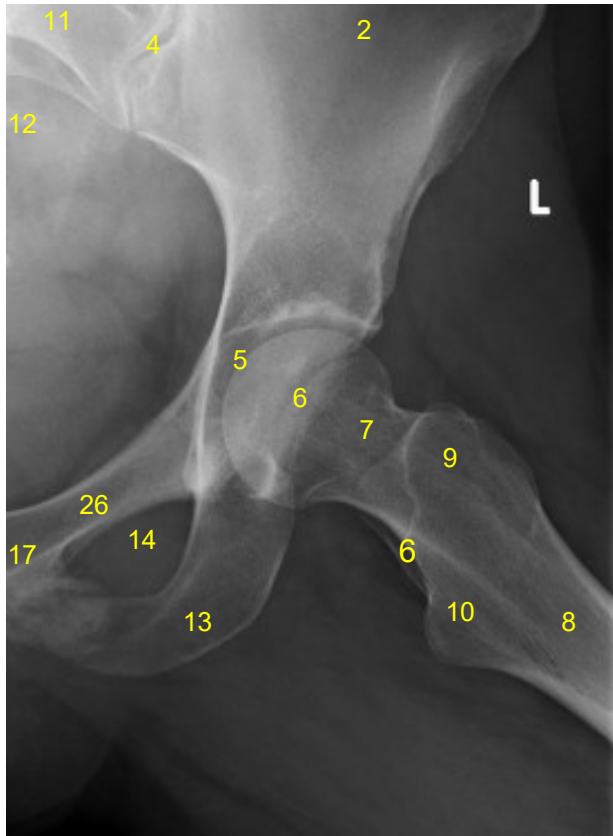

- 2 = suoliluun siipi** (ala ossis ilii)
- 4 = SI-nivel** (risti-suoliluunivel, sakroiliakaalinivel, articulatio sacroiliaca)
- 5 = lonkkamalja** (acetabulum)
- 6 = reisiluun pää** (caput femoris)
- 7 = reisiluun kaula** (collum femoris)
- 8 = reisiluun varsi** (corpus femoris)
- 9 = iso sarvennoinen** (trochanter major)
- 10 = pieni sarvennoinen** (trochanter minor)
- 11 = ristiluu** (sacrum, **sacrum**)
- 12 = häntäluu** (coccyx)
- 13 = istuinkyhmy** (tuber ischiadicum)
- 14 = peittynyt aukko** (foramen obturatum)
- 17 = häpyliitos** (symfyysi, symphysis pubica)
- 26 = häpyluu** (os pubis)

Diagnostiikkakeskus	OPAS	Versio: 4	s. 3/3
Radiologia	Natiivi	Voimaantulopäivä: 1.1.2024	
	Lantion ja lonkan anatomia, natiiviröntgen		

Laatija: Merja Wirtanen

Muut laatijat: Henna Heldt;Aki Kotipelto;Hanna Pietikäinen;Anu Peräniemi;Annastiina Välisuo

Liittyy tutkimuksiin: NE1AA Lantion natiiviröntgen; NF1AA Lonkan natiiviröntgen; NF1DA Lonkkien natiiviröntgen;

Liittyy tutkimusryhmään:

Lisätieto: Muutokset sinisellä fontilla. Linkit korjattu.

Jakelu, intranet: [Radiologia](#) > [Ohjeet omalle henkilökunnalle](#) > [Natiivitutkimukset](#) > [1. Natiivikuvantamisen ohjeet](#) > [6. Alaraajojen natiiviröntgentutkimukset](#)

internet: [Tutkimusohjekirja](#) > [Radiologia](#) > [Tutkimukseen lähettäminen, ajanvaraus ja esivalmistelu](#) > [Natiivitutkimukset](#) > [Kuvausoppaat](#) > [Alaraajat](#)