Diagnostiikkakeskus	OPAS	Versio: 7	s. 1/2
Radiologia	Natiivi	Voimaantulopäivä: 5.4.2024	
Lannerangan anatomia, natiiviröntgen			

Lannerangan anatomia, natiiviröntgen

AP



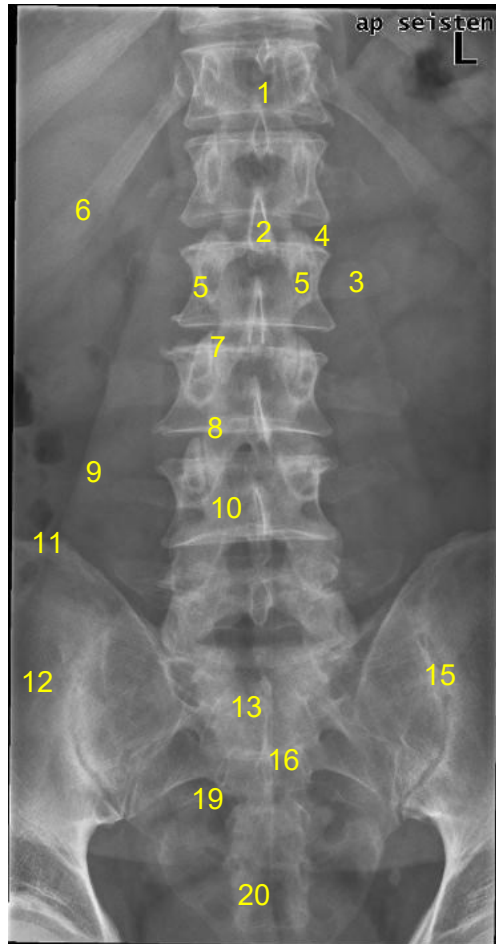

Sivu



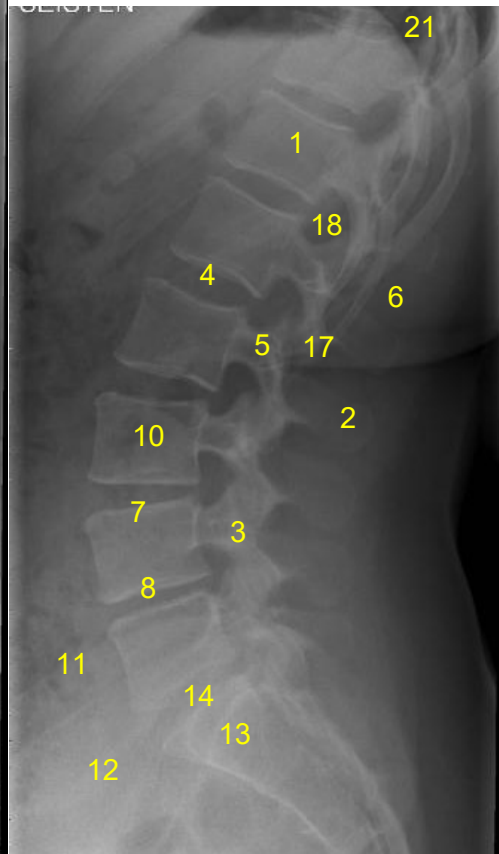

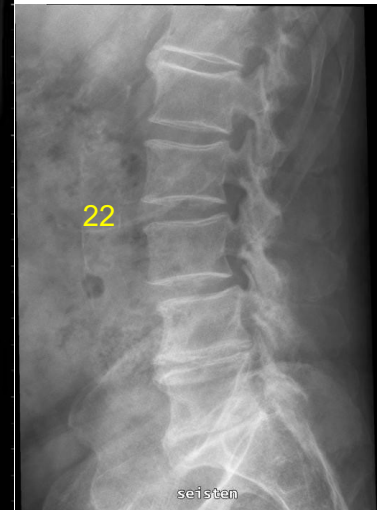

- 1 = rintanikama T12 (vertebra thoracica)
- 2 = okahaarake (processus spinosus)
- 3 = poikkihaarake (transversaaliharake, processus transversus)
- 4 = nikamaväli (intervertebraaliväli)
- 5 = nikamankaaren varsi
(pedikkeli, pediculus arcus vertebrae)
- 6 = 12. kylkiluu (costa)
- 7 = yläpäätelevy
- 8 = alapäätelevy
- 9 = psoaslihas
- 10 = nikamansolmu (corpus vertebrae)
- 11 = suoliluun harju (crista iliaca)
- 12 = suoliluu (os ilium)
- 13 = ristinikama S1 (vertebra sacralis S1)
- 14 = L5-S1 väli
- 15 = SI-nivel
(risti-suoliluu-nivel, sacroiliakaalinivel, articulatio sacroiliaca)
- 16 = ristiluu (sacrum)
- 17 = fasettinivel (articulatio zygapophyseal)
- 18 = nikamaväliaukko
(juuriaukko, foramen intervertebrale)
- 19 = ristiluun reikä (foramina sacralia)
- 20 = häntäluu (coccyx)
- 21 = keuhko (pulmo)
- 22 = vatsa-aortta (abdominaaliaortta, aorta abdominalis)

Diagnostiikkakeskus	OPAS	Versio: 7	s. 2/2
Radiologia	Natiivi	Voimaantulopäivä: 5.4.2024	
	Lannerangan anatomia, natiiviröntgen		

Liittyvät ohjeet

Diagnostiikkakeskus, radiologian ohjeistus

- [Lanneranka - Anatomiaa, PowerPoint esitys](#)
- [Nikama - Anatomiaa, PowerPoint-esitys](#)

Laatija: Merja Wirtanen

Muut laatijat: Henna Heldt; Riitta Hautamäki; Aki Kotipelto; Hanna Pietikäinen; Anu Peräniemi; Annastiina Välisuo

Liittyy tutkimuksiin: NA3AA Lannerangan natiiviröntgen; NA3YA Lannerangan natiiviröntgen ilman lausuntoa; NA3EA Lannerangan natiiviröntgen, taivutuskuvat; NA9YA Lannerangan natiiviröntgen, taivutuskuvat, ilman lausuntoa;

Lisätieto: Opas katselmoitu, ei muutoksia.

Tunniste: 78

Jakelu, Eetteri: Radiologia > Ohjeet omalle henkilökunnalle > Natiivitutkimukset > 1_Natiivikuvantamisen ohjeet > 4_Selkärangan natiiviröntgentutkimukset

internet: Tutkimusohjekirja > Radiologia