

Diagnostiikkakeskus	OPAS	Versio: 6	s. 1/2
Radiologia	Natiivi	Voimaantulopäivä: 5.4.2024	
Kyynärnivelen anatomia, natiiviröntgen			

Kyynärnivelen anatomia, natiiviröntgen

AP



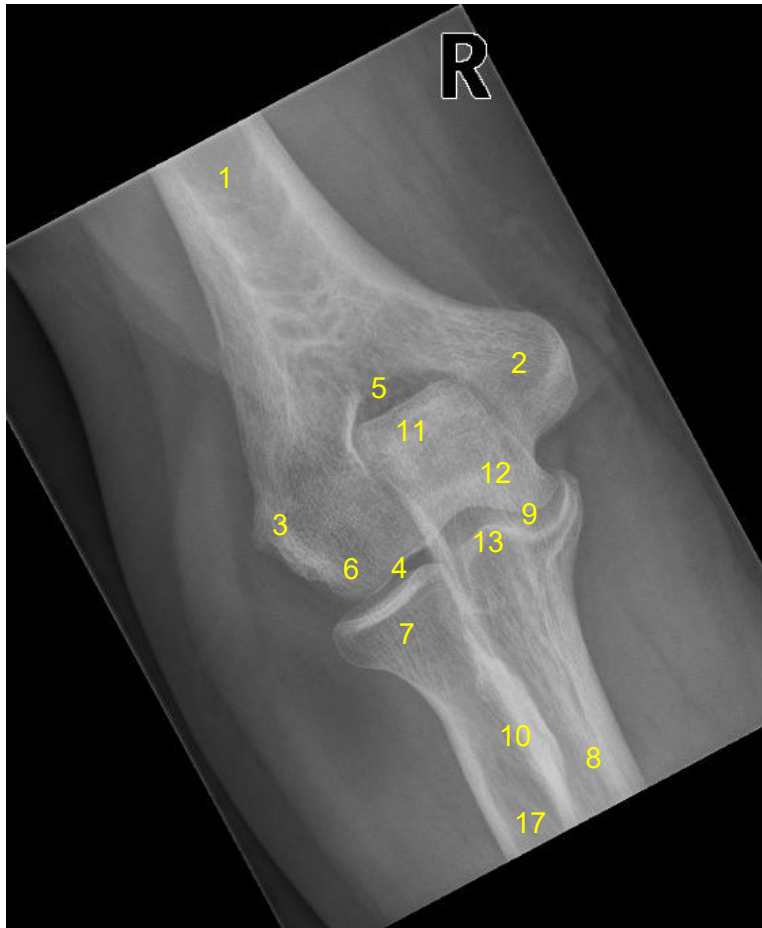

- 1 = olkaluu** (humerus)
- 2 = koukistajalisäke**
(sisäsivunasta, mediaalinen epikondyyli, epicondylus medialis humeri)
- 3 = ojentajalisäke**
(ulkosivunasta, lateraalinen epikondyyli, epicondylus lateralis humeri)
- 4 = olka-värttinäluunivel**
(humeroradiaalinivel, articulatio humeroradialis)
- 5 = kyynärlisäkekuoppa** (fossa olecrani)
- 6 = olkaluun nasta** (capitulum humeri, capitellum humeri)
- 7 = värttinäluun pää** (caput radii)
- 8 = kyynärloo** (ulna)
- 9 = olka-kyynärlounivel** (humeroulnaarinivel, articulatio humeroulnaris)
- 10 = värttinäluun kyhmy** (tuberositas radii)
- 11 = kyynärlisäke** (olekranon)
- 12 = olkaluun tela** (trochlea, trochlea humeri)
- 13 = kyynärloun varislisäke**
(processus coronoideus ulnae)
- 17 = värttinäluu** (radius)

SIVU



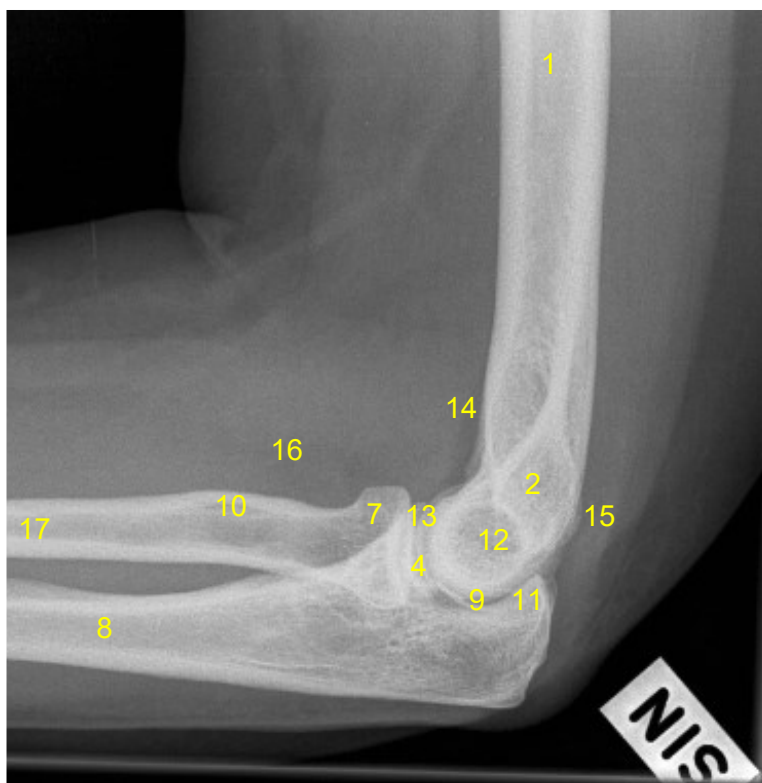

- 1 = olkaluu** (humerus)
- 2 = koukistajalisäke ja ojentajalisäke**
(sisä- ja ulkosivunastat, mediaalinen ja lateraalinen epikondyyli)
- 4 = olka-värttinäluunivel**
(humeroradiaalinivel, articulatio humeroradialis)
- 7 = värttinäluun pää** (caput radii)
- 8 = kyynärloo** (ulna)
- 9 = olka-kyynärlounivel**
(humeroulnaariinivel, articulatio humeroulnaris)
- 10 = värttinäluun kyhmy** (tuberositas radii)
- 11 = kyynärlisäke** (olekranon)
- 12 = olkaluun tela** (trochlea humeri)
- 13 = kyynärloun varislisäke**
(processus coronoideus ulnae)
- 14 = anteriorinen rasvatyyny**
- 15 = posteriorinen rasvatyyny**
- 16 = supinaattorirasvatyyny**
- 17 = värttinäluu** (radius)

Diagnostiikkakeskus	OPAS	Versio: 6	s. 2/2
Radiologia	Natiivi	Voimaantulopäivä: 5.4.2024	
	Kyynärnivelen anatomia, natiiviröntgen		

Distaalinen olkavarsi, AP fleksio



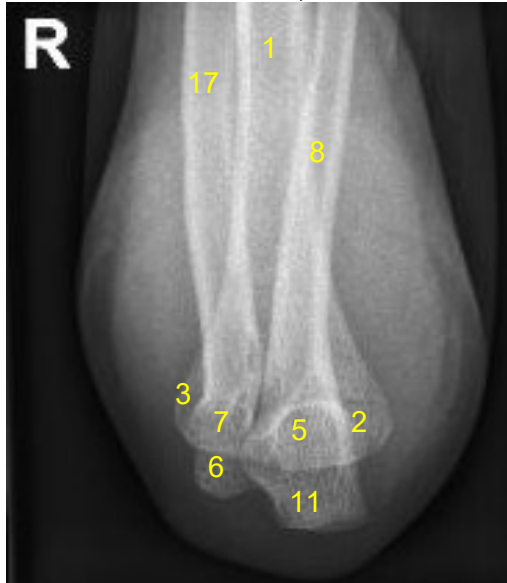

- 1 = olkaluu** (humerus)
- 2 = koukistajalisäke**
(sisäsivunasta, mediaalinen epikondyyli, epicondylus medialis humeri)
- 3 = ojentajalisäke**
(ulkosivunasta, lateraalinen epikondyyli, epicondylus lateralis humeri)
- 5 = kyynärlisäkekuoppa** (fossa olecrani)
- 6 = olkaluun nasta** (capitulum humeri, capitellum humeri)
- 7 = varttinäluun pää** (caput radii)
- 8 = kyynärloo** (ulna)
- 11 = kyynärlisäke** (olecranon)
- 17 = varttinäluu** (radius)



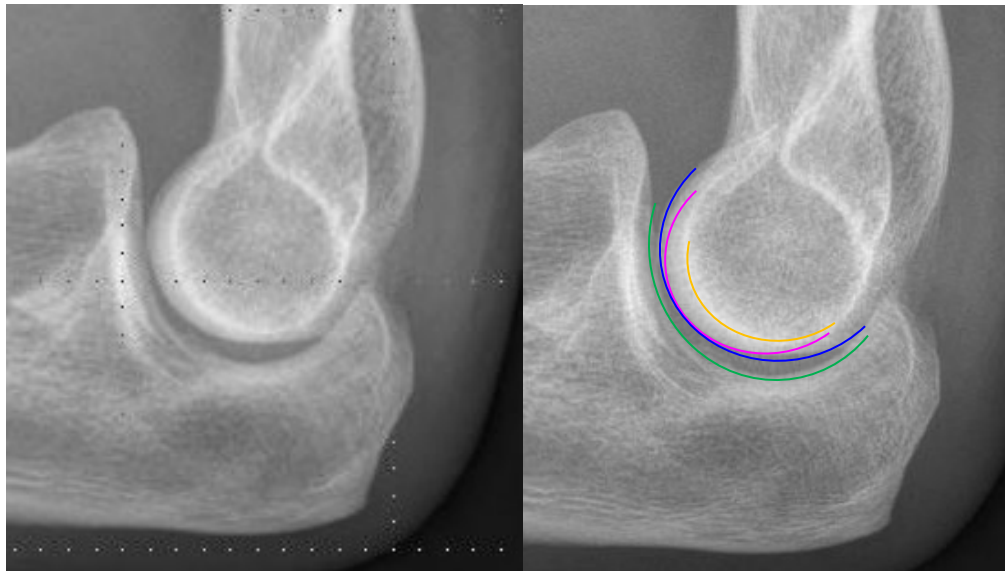

- trochlear sulcus**
- olkaluun varttinänasta** (capitulum humeri, capitellum)
- olkaluun telan mediaalinen osa** (medial trochlea)
- kyynärluun telalovi** (incisura trochlearis ulnae, trochlear notch)

Laatija: Merja Wirtanen

Muut laatijat: Henna Heldt; Riitta Hautamäki; Aki Kotipeltö; Hanna Pietikäinen; Anu Peräniemi; Annastiina Välisuo

Liittyy tutkimuksiin: NC1AA Kyynärnivelen natiiviröntgen; NC1YA Kyynärnivelen natiiviröntgen ilman lausuntoa;

Liittyy tutkimusryhmään:

Lisätieto: Opas katselmoitu, ei muutoksia.

Jakelu, Eetteri: Radiologia > Ohjeet omalle henkilökunnalle > Natiivitutkimukset > 1_Natiivikuvantamisen ohjeet > 5_Yläraajojen natiiviröntgentutkimukset

internet: Tutkimusohjekirja > Radiologia