Diagnostiikkakeskus	OPAS	Versio: 7	s. 1/3
Radiologia	Natiivi	Voimaantulopäivä: 5.4.2024	
	Kaularangan anatomia, natiiviröntgen		

Kaularangan anatomia, natiiviröntgen

AP



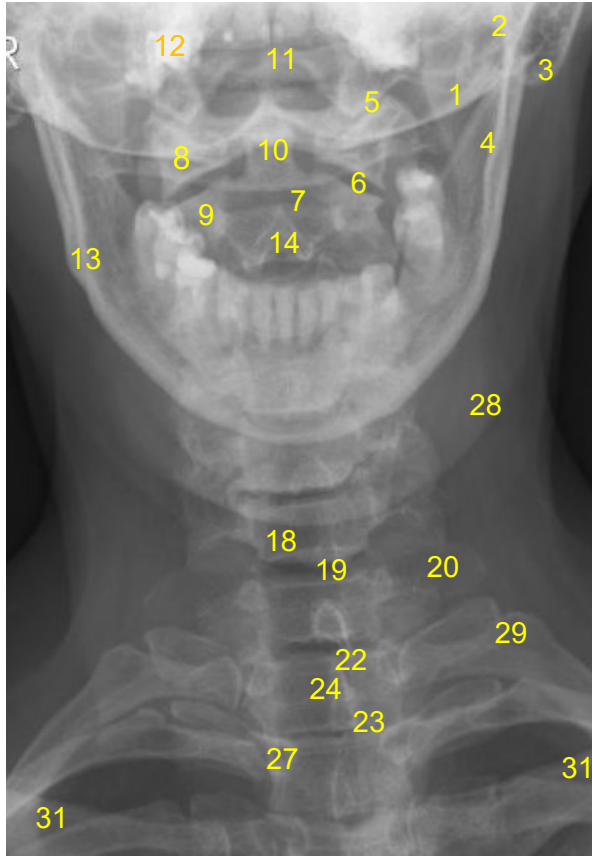

Sivu

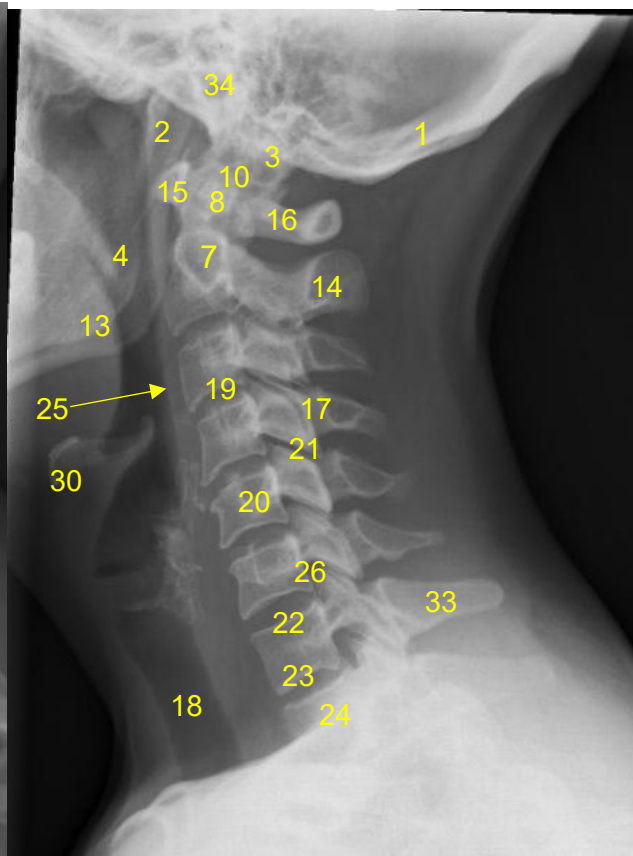

- 1 = takaraivoluu** (okspitaaliluu, os occipitale)
- 2 = alaleukaluun nivelnasta**
(mandibulan kondyyli, condylus mandibulae)
- 3 = kartiolisäke** (processus mastoideus)
- 4 = alaleukaluun haara** (ramus mandibulae)
- 5 = ylempi niskanivel**
(articulatio atlantooccipitalis)
- 6 = kannattaja-kiertonikamanivel**
(C1 ja C2 välinen nivel, atlantoaksiaalinen nivel, articulatio atlantoaxialis)
- 7 = kaulanikama C2** (aksis, kiertonikama, axis)
- 8 = kaulanikama C1** (kannattajanikama, atlas, (massa lateralis atlantis)
- 9 = kaulanikaman C2 (axis) sivuosa**
- 10 = kaulanikaman C2 hammas**
(kiertonikaman hammas, dens axis)
- 11 = niska-aukko** (foramen magnum)
- 12 = yläleuan hampaat**
- 13 = leukakulma** (angulus mandibulae)
- 14 = okahaarake** (processus spinosus)
- 15 = kaulanikaman C1 (atlas) anteriorinen kaari**
(kannattajanikaman etukaari, arcus anterior atlantis)
- 16 = kaulanikaman C1 (atlas) posteriorinen kaari** (kannattajanikaman takakaari, arcus posterior atlantis)

- 17 = nikamankaaren levy**
(lamina, lamina arcus vertebrae)
- 18 = henkitorvi** (trachea)
- 19 = nikamaväli** (intervertebraaliväli)
- 20 = poikkihaarake** (processus transversus)
- 21 = C4 ja C5:n fasettinivel**
(articulatio zygapophysealis)
- 22 = yläpäätelevy**
(päätelevy lamina arcus vertebrae)
- 23 = alapäätelevy**
- 24 = rintanikama T1** (vertebra thoracica)
- 25 = prevertebraalinen pehmytosa**
- 26 = nikamaväliaukko** (juuriaukko, foramen intervertebrale)
- 27 = nikamankaaren varsi** (pedikkeli, pediculus arcus vertebrae)
- 28 = alaleuan pehmytosa**
- 29 = 1. kylkiluu** (costa)
- 30 = kieliluu** (os hyoideum)
- 31 = solisluu** (clavicula)
- 32 = olkaluu** (humerus)
- 33 = kaulanikama C7:n okahaarake**,
(seitsemäs kaulanikama, vertebra prominens, "esiin työntyvä nikama")
- 34 = korvakäytävä** (meatus acusticus externus)

Diagnostiikkakeskus	OPAS	Versio: 7	s. 2/3
Radiologia	Natiivi	Voimaantulopäivä: 5.4.2024	
	Kaularangan anatomia, natiiviröntgen		

Dens



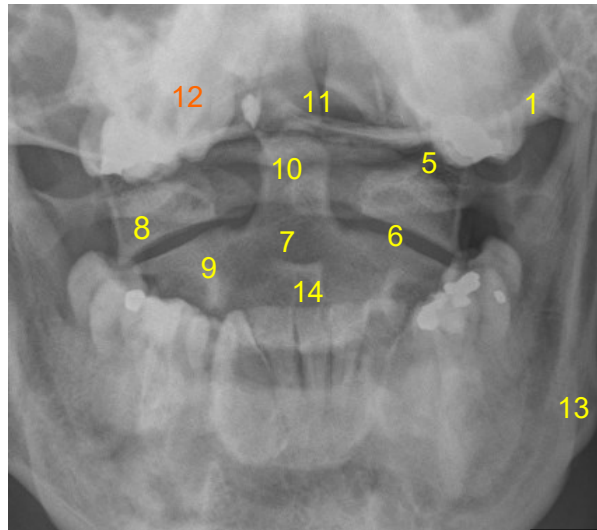

Viisto (vasen)



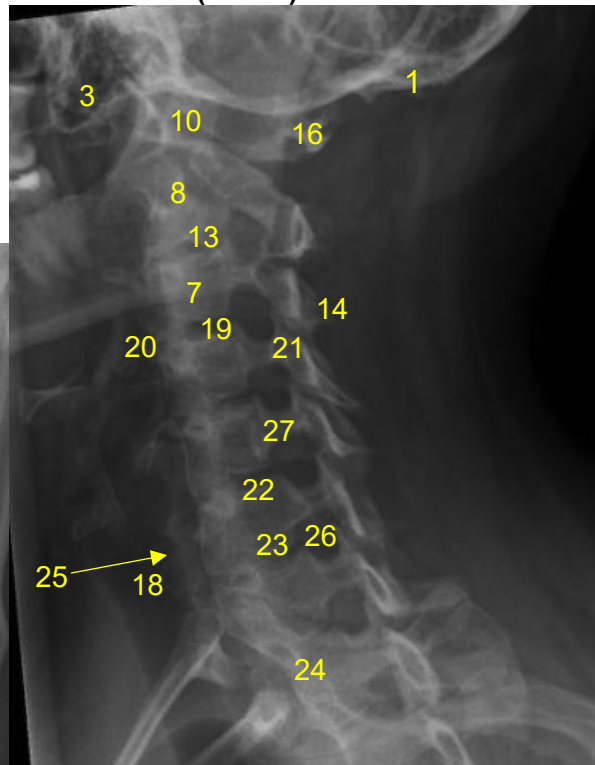

Baletti



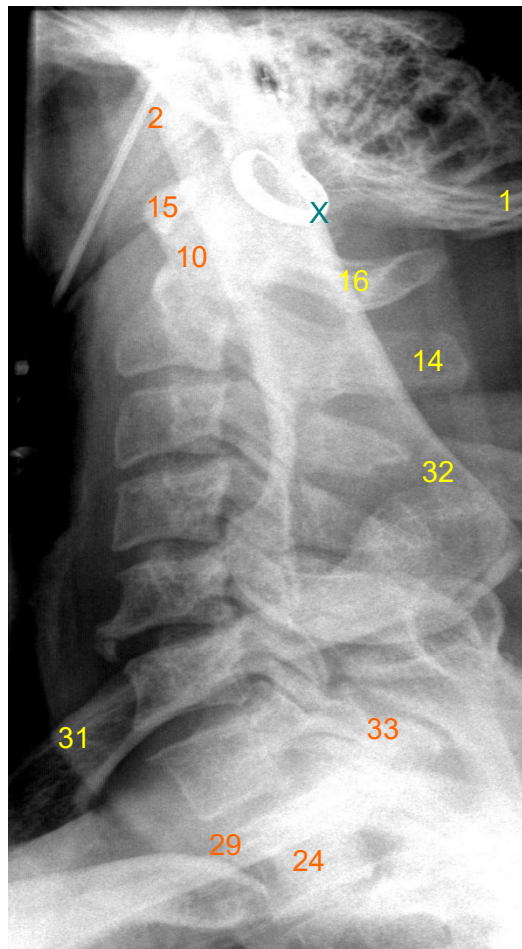

- 1 = takaraivoluu (oksipitaaliluu, os occipitale)
- 2 = alaleukaluun nivelnasta (mandibulan kondyyli, condylus mandibulae)
- 3 = kartiolisäke (processus mastoideus)
- 5 = ylempi niskanivel (articulatio atlantooccipitalis)
- 6 = kannattaja-kiertonikamanivel (C1 ja C2 välinen nivel, atlantoaksiaalinenivel, articulatio atlantoaxialis)
- 7 = kaulanikama C2 (aksis, kiertonikama, axis)
- 8 = kaulanikama C1 (kannattajanikama, atlas)
- 9 = kaulanikaman C1 (axis) sivuosa (massa lateralis atlantis)
- 10 = kaulanikama (C2):n hammas (kiertonikaman hammas, dens)
- 11 = niska-aukko (foramen magnum)
- 12 = yläleuan hampaat
- 13 = leukakulma (angulus mandibulae)
- 14 = okahaarake (processus spinosus)
- 15 = kaulanikaman C1 (atlas) anteriorinen kaari (kannattajanikaman etukaari, arcus anterior atlantis)
- 16 = kaulanikaman C1 (atlas) posteriorinen kaari (kannattajanikaman takakaari, arcus posterior atlantis)
- 18 = henkitorvi (trachea)
- 19 = nikamaväli (intervertebraaliväli)
- 20 = poikkihaarake (processus transversus)
- 21 = C4 ja C5:n fasettinivel (articulatio zygapophysealis)
- 22 = yläpäätelevy (päätelevy lamina arcus vertebrae)
- 23 = alapäätelevy
- 24 = rintanikama T1 (vertebra thoracica)
- 25 = prevertebraalinen pehmytosa
- 26 = nikamaväliaukko (juuriaukko, foramen intervertebrale)
- 27 = nikamankaaren varsi (pedikkeli, pediculus arcus vertebrae)
- 29 = 1. kylkiluu (costa)
- 30 = kieliluu (os hyoideum)
- 31 = solisluu (clavicula)

Diagnostiikkakeskus	OPAS	Versio: 7	s. 3/3
Radiologia	Natiivi	Voimaantulopäivä: 5.4.2024	
	Kaularangan anatomia, natiiviröntgen		

Liittyvät ohjeet

Diagnostiikkakeskus, radiologian ohjeistus

- [Nikama - Anatomiaa, PowerPoint-esitys](#)

Laatija: Merja Wirtanen

Muut laatijat: Henna Heldt; Riitta Hautamäki; Aki Kotipelto; Hanna Pietikäinen; Anu Peräniemi; Annastiina Välisuo

Liittyy tutkimuksiin: NA1AA Kaularangan natiiviröntgen; NA1YA Kaularangan natiiviröntgen ilman lausuntoa; NA1EA Kaularangan röntgen, taivutuskuvat; NA8YA Kaularangan röntgen, taivutuskuvat, ilman lausuntoa;

Lisätieto: Opas katselmoitu, ei muutoksia.

Tunniste: 76

Jakelu, Eetteri: Radiologia > Ohjeet omalle henkilökunnalle > Natiivitutkimukset > 1_Natiivikuvantamisen ohjeet > 4_Selkärangan natiiviröntgentutkimukset

internet: Tutkimusohjekirja > Radiologia