

Diagnostiikkakeskus	OPAS	Versio: 4	s. 1/2
Radiologia	Natiivi	Voimaantulopäivä: 1.1.2024	
Käden ja sormien anatomia, natiiviröntgen			

Käden ja sormien anatomia, natiiviröntgen

PA



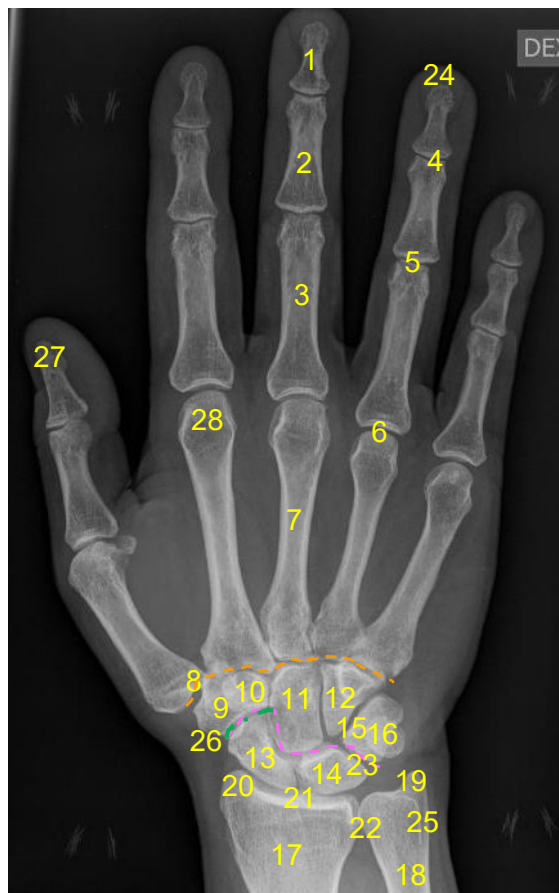

Sivu viuhkana



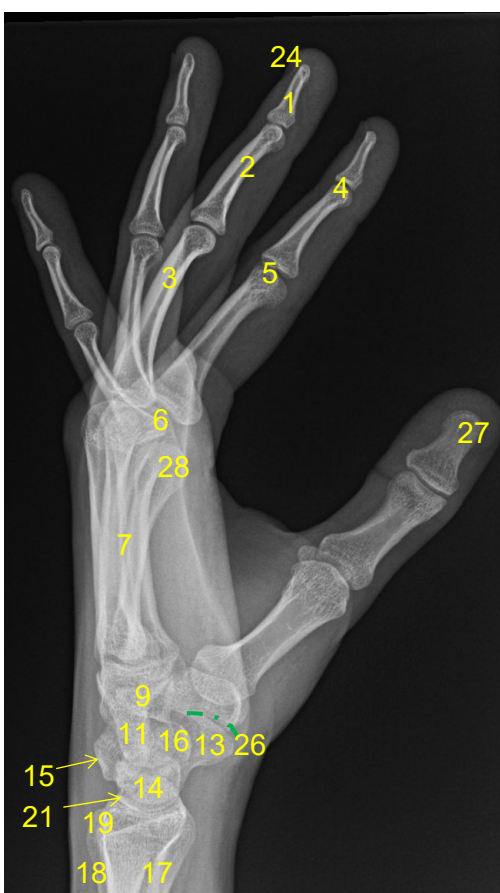

Sivu



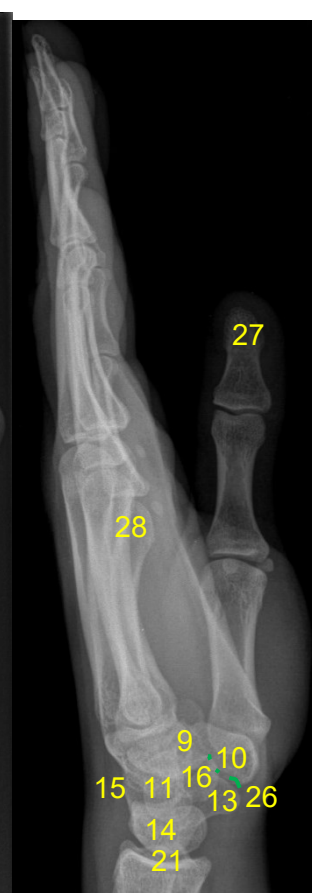

1 = sormen kärkiluu (distaalifalangi, phalanx distalis digiti manus)
2 = sormen keskiluu (keskifalangi, phalanx media digiti manus)
3 = sormen tyviluu (proksimaalifalangi, phalanx proximalis digiti manus)
Sorminivelet (4, 5, 6) (articulationes interphalangeae manus)
4 = sormen kärkinivel (DIP-nivel, distaalinen interfalangeaalinenivel, articulatio interphalangea distalis)
5 = sormen keskinivel (PIP-nivel, proksimaalinen interfalangeaalinenivel, articulatio interphalangea proximalis)
6 = tyvinivel (MCP/MP-nivel, rystynivel, metakarpofalangeaalinenivel, articulatio metacarpophalangea)
7 = kämmenluu (metakarpaaliluu, MC, os metacarpale)
8 = kämmennivelet (CMC-nivelet, karpometakarpaalinenivel, articulationes carpometacarpales) (-----)
ranneluut (karpaaliluu, ossa carpi) 9–16, proksimaalinen (ylempi) ranneluurivi 13–16 ja distaalinen (alempi) ranneluurivi 9–12:
9 = iso monikulmaluu (os trapezium)
10 = pieni monikulmaluu (os trapezoideum)
11 = iso ranneluu (os capitatum)
12 = hakaluu (os hamatum)

13 = veneluu (os scaphoideum)
14 = puolikuuluu (os lunatum)
15 = kolmioluu (os triquetrum)
16 = herneluu (os pisiforme)
17 = varttinäluu (radius)
18 = kyynärluu (ulna)
19 = kyynärluun puikkolisäke (processus styloideus ulnae)
20 = varttinäluun puikkolisäke (processus styloideus radii)
21 = ylempi rannenivel (radiokarpaalinenivel, articulatio radiocarpalis, varttinäluun ja luiden 12–15 välinen nivel)
22 = alempi varttinä-kyynärluunivel (DRUJ, distaalinen radioulnaarinenivel, articulatio radioulnaris distalis)
23 = alempi rannenivel (keskikarpaalinenivel, articulatio mediocarpalis, ylemmän ja alemman ranneluurivin välinen nivel) (-----)
24 = kynsi
25 = ECUG (extensor carpi ulnaris groove), ranteen pikkusormenpuoleisen ojentajan jänteen ura
26 = skafo-trapetso-trapetsoidaali -nivel, STT, veneluun sekä ison ja pienen monikulmaluun välinen nivel (-----)
27 = sormiluun pää (caput phalangis manus)
28 = kämmenluun pää (caput ossis metacarpi)

Diagnostiikkakeskus	OPAS	Versio: 4	s. 2/2
Radiologia	Natiivi	Voimaantulopäivä: 1.1.2024	
	Käden ja sormien anatomia, natiiviröntgen		

Laatija: Merja Wirtanen

Muut laatijat: Henna Heldt;Aki Kotipelto;Hanna Pietikäinen;Anu Peräniemi;Annastiina Välisuo

Liittyy tutkimuksiin:

Lisätieto: Muutokset sinisellä fontilla. Linkit korjattu.

Jakelu, intranet: [Radiologia](#) > [Ohjeet omalle henkilökunnalle](#) > [Natiivitutkimukset](#) > [1. Natiivikuvantamisen ohjeet](#) > [5. Yläraajojen natiiviröntgentutkimukset](#)

internet: [Tutkimusohjekirja](#) > [Radiologia](#) > [Tutkimukseen lähettäminen, ajanvaraus ja esivalmistelu](#) > [Natiivitutkimukset](#) > [Kuvausoppaat](#) > [Yläraajat](#)