Diagnostiikkakeskus	OPAS	Versio: 5	s. 1/2
Radiologia	Natiivi	Voimaantulopäivä: 1.1.2024	
Jalkaterän ja varpaiden anatomia, natiiviröntgen			

Jalkaterän ja varpaiden anatomia, natiiviröntgen



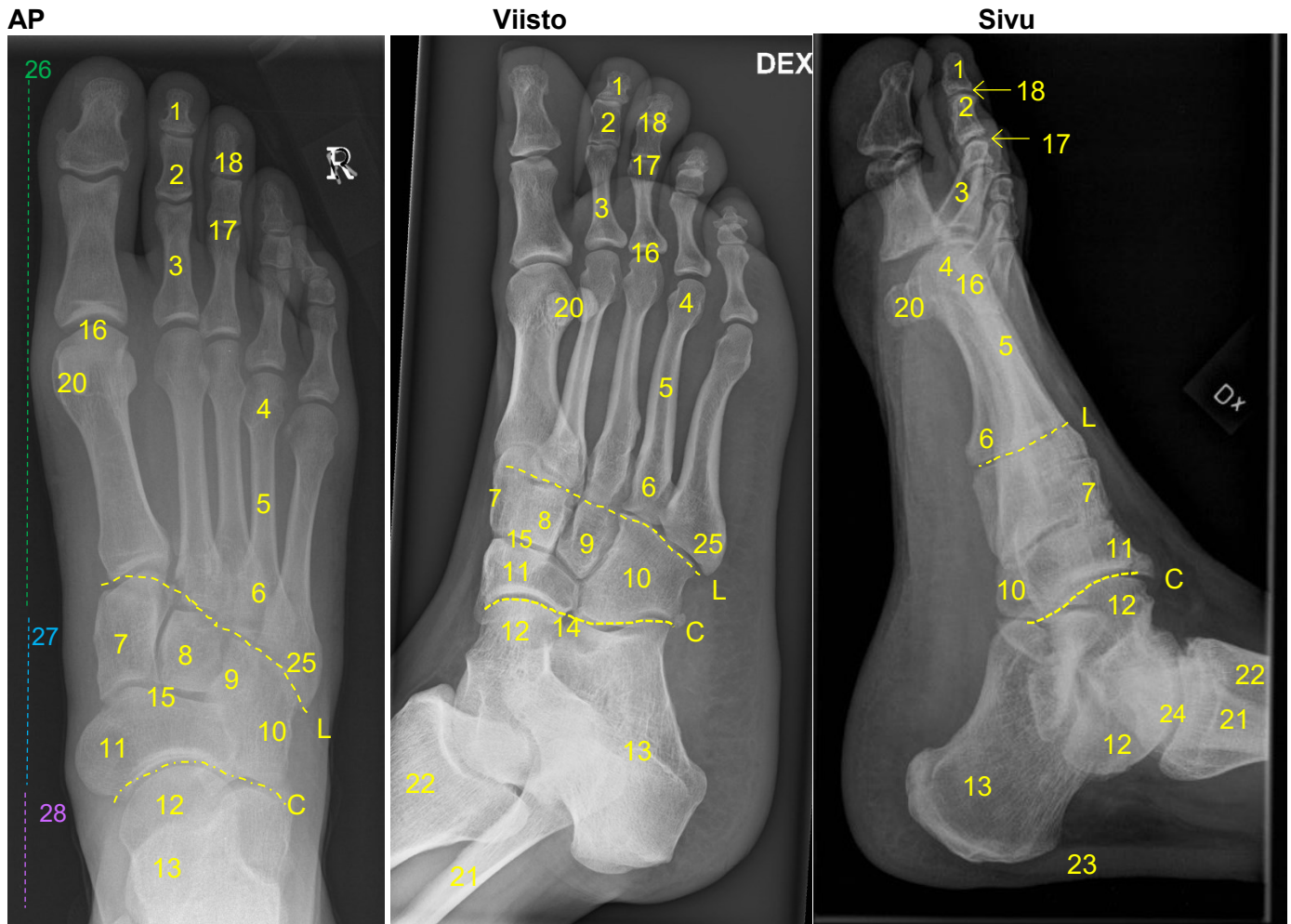

- 1 = varpaan kärkiluu** (distaalinen falangi, phalanx distalis digitorum pedis)
2 = varpaan keskiluu (mediaalinen falangi, phalanx media digitorum pedis)
3 = varpaan tyviluu (proksimaalinen falangi, phalanx proximalis digitorum pedis)
4 = jalkapöytälleen pää (caput ossis metatarsi)
5 = jalkapöytälleen varsi (corpus ossis metatarsi)
6 = jalkapöytälleen tyvi (basis ossis metatarsi)
7 = sisin vaajaluu (mediaalinen vaajaluu, ensimmäinen vaajaluu, os cuneiforme mediale)
8 = keskimäinen vaajaluu (toinen vaajaluu, os cuneiforme intermedium)
9 = uloin vaajaluu (lateraalinen vaajaluu, kolmas vaajaluu, os cuneiforme laterale)
10 = kuutioluu (os cuboideum)
11 = nilkan veneluu (os naviculare)
12 = telaluu (talus)
13 = kantaluu (calcaneus)
14 = nilkkapoukama (sinus tarsi)
15 = vaaja-veneluunivel (articulatio cuneonavicularis)
16 = jalkapöytälleen ja varvasluun välinen nivel (tyvinivel, metatarsofalangeaalinen nivel, **MTP-nivel**, **MP-nivel**, articulatio metatarsophalangea)

- 17 = varpaan keskinivel** (PIP-nivel, articulatio interphalangea proximalis)
18 = varpaan kärkinivel (DIP-nivel, articulatio interphalangea distalis)
20 = (isovarpaan) jänneluu (seesamluu, os sesamoideum), mediaalinen ja lateraalinen
21 = pohjeluu (fibula)
22 = sääriluu (tibia)
23 = kantajänteen alaosa (akillesjänne, tendo calcaneus, tendo Achillis)
24 = ylempi nilkkanivel (TC-nivel, talokruuralinivel, articulatio talocruralis)
25 = viidennen jalkapöytälleen kyhmy (tuberositas ossis metatarsalis primi)
L = nilkka-jalkapöytälleen nivel (tarsometatarsaalinen nivel, TMT, distaalinen jalkateränivel, **Lisfrankin nivel**, articulationes tarsometatarsales)
C = jalkapöydän poikittaisnivel (ylempi jalkateränivel, **Chopartin nivel**, articulatio tarsi transversa)
26 = jalan etuosa: jalkapöytälleet ja varpaat (-----)
27 = jalan keskiosa: veneluu, kuutioluu ja vaajaluut (-----)
28 = jalan takaosa (hindfoot): kantaluu ja telaluu (-----)

Diagnostiikkakeskus	OPAS	Versio: 5	s. 2/2
Radiologia	Natiivi	Voimaantulopäivä: 1.1.2024	
Jalkaterän ja varpaiden anatomia, natiiviröntgen			

Jalkaholvit (jalkakaaret):

sisempi (mediaalinen) pitkittäinen jalkaholvi (pars medialis arcus pedis longitudinalis): kantaluu, telaluu, veneluu, 1. vaajaluu, 1. jalkapöytäluu

ulompi (lateraalinen) pitkittäinen jalkaholvi (pars lateralis arcus pedis longitudinalis): kantaluu, kuutioluu, 5. jalkapöytäluu

poikittainen jalkaholvi (arcus pedis transversus), (proksimaali ja distaaliosat): veneluu, vaajaluut, kuutioluu, jalkapöytäluut

Laatija: Merja Wirtanen

Muut laatijat: Henna Heldt;Aki Kotipelto;Hanna Pietikäinen;Anu Peräniemi;Annastiina Välisuo

Liittyy tutkimuksiin:

Lisätieto: Muutokset sinisellä fontilla, linkki korjattu.

Jakelu, intranet: [Radiologia](#) > [Ohjeet omalle henkilökunnalle](#) > [Natiivitutkimukset](#) > [1_Natiivikuvantamisen ohjeet](#) > [6_Alaraajojen natiiviröntgentutkimukset](#)

internet: [Tutkimusohjekirja](#) > [Radiologia](#) > [Tutkimukseen lähettäminen, ajanvaraus ja esivalmistelu](#) > [Natiivitutkimukset](#) > [Kuvausoppaat](#) > [Alaraajat](#)