

Diagnostiikkakeskus	OPAS	Versio: 6	s. 1/2
Radiologia	Natiivi	Voimaantulopäivä: 5.4.2024	
Henkitorven natiiviröntgen, hyvän kuvan kriteerit			

Henkitorven natiiviröntgen, hyvän kuvan kriteerit

AP

Ilmatäytteinen henkitorvi kuvautuu suorassa AP/PA -suunnassa.



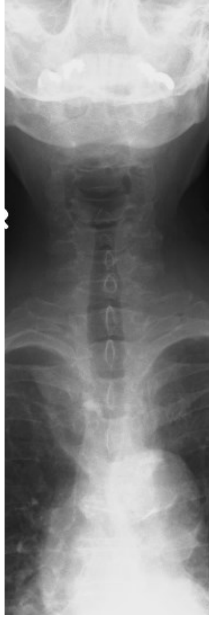

Kuvan rajausta:

- silmäkuoppien alareunasta henkitorven haarautumiskohtaan (bifurkaatio) alapuolelle
- leukakulmasta toiseen

Kuvan suoruus:

- okahaarakkeet keskiviivassa
- henkitorvi kuvautuu kaularangan päälle

Muuta:

- kilpirusto erottuu, henkitorven ilmapilari tummana
- alaleuka ja kallonpohja peittävät vain henkitorven yläosaa

SIVU

Ilmatäytteinen henkitorvi kuvautuu suorassa AP/PA-suunnassa.



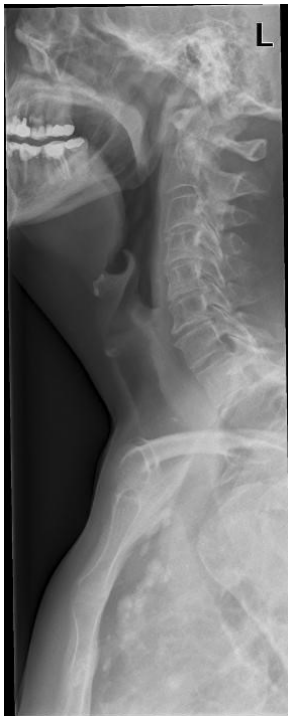

Kuvan rajausta:

- silmäkuoppien alareunasta rintalastan alaosaan
- poskionteloiden etupuolelta kaularangan okahaarakkeisiin

Kuvan suoruus:

- kaularangan nikamien takareunat kuvautuvat päällekkäin
- kaulanikaman C4 ylä- ja alapäätelevyt kuvautuvat yhtenä viivana
- leukakulmat päällekkäin
- okahaarakkeet profiilissa

Muuta:

- henkitorvi ilmatäytteinen, ilmapilari erottuu tummana
- henkitorven ja välikarsinan yläosan päälle ei kuvaudu muita rakenteita

Diagnostiikkakeskus	OPAS	Versio: 6	s. 2/2
Radiologia	Natiivi	Voimaantulopäivä: 5.4.2024	
Henkitorven natiiviröntgen, hyvän kuvan kriteerit			

Liittyvät ohjeet

Diagnostiikkakeskus, radiologian ohjeistus

- Henkitorven anatomia, natiiviröntgen

Laatija: Merja Wirtanen

Muut laatijat: Henna Heldt; Riitta Hautamäki; Aki Kotipelto; Hanna Pietikäinen; Anu Peräniemi; Annastiina Välsuo

Liittyy tutkimuksiin: GB1AA Henkitorven natiiviröntgen (trakea);

Lisätieto: Opas katselmoitu, ei muutoksia.

Tunniste: 12

Jakelu, intranet: Radiologia > Ohjeet omalle henkilökunnalle > Natiivitutkimukset > 1_Natiivikuvantamisen ohjeet > 2_Kaulan ja rintakehän natiiviröntgentutkimukset

internet: Tutkimusohjekirja > Radiologia