

Diagnostiikkakeskus	OPAS	Versio: 6	s. 1/1
Radiologia	Natiivi	Voimaantulopäivä: 5.4.2024	
	Henkitorven anatomia, natiiviröntgen		

Henkitorven anatomia, natiiviröntgen

AP



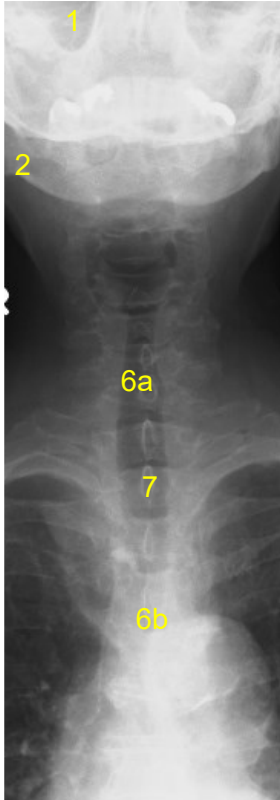

SIVU



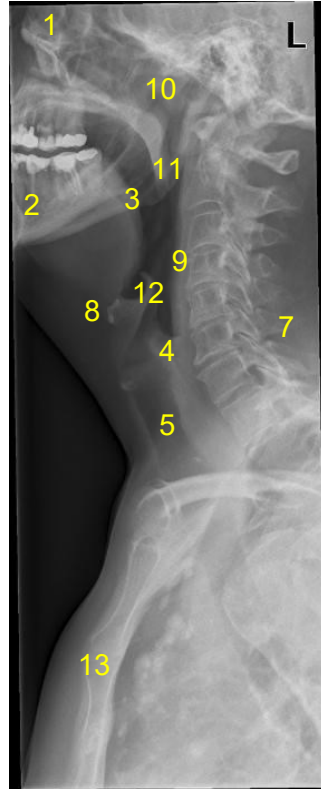

- 1 = poskiontelo (maksillaarisinus, sinus maxillaris)
- 2 = alaleukaluu (mandibula)
- 3 = leukakulma (alaleukaluun kulma, angulus mandibulae)
- 4 = kilpirusto (cartilago thyroidea)
- 5 = henkitorvi (trachea, trakea)
- 6a = henkitorven yläosa (proksimaalinen trakea)
- 6b = henkitorven haarautumiskohta (trakean bifurkaatio, bifurcatio tracheae)
- 7 = nikaman okahaarake (processus spinosus vertebrae)
- 8 = kieliluu (os hyoideum)
- 9 = nieluntakainen alue (retropharyngeaalitila)
- 10 = nenänielu (ylänielu, nasofarynx, nasopharynx, epipharynx)
- 11 = suunielu (mesopharynx, oropharynx)
- 12 = kurkunkansi (epiglottis)
- 13 = rintalasta (sternum)

Laatija: Merja Wirtanen

Muut laatijat: Henna Heldt; Riitta Hautamäki; Aki Kotipelto; Hanna Pietikäinen; Anu Peräniemi; Annastiina Välisuo

Liittyy tutkimuksiin: GB1AA Henkitorven natiiviröntgen (trakea);

Lisätieto: Ohje katselmoitu, ei muutoksia.

Tunniste: 13

Jakelu, Eetteri: Radiologia > Ohjeet omalle henkilökunnalle > Natiivitutkimukset > 1_Natiivikuvantamisen ohjeet > 2_Kaulan ja rintakehän natiiviröntgentutkimukset

internet: Tutkimusohjekirja > Radiologia